

herniorrhaphy for the treatment of femoral hernias [J] Surgery, 2010, 148(5):976-991

- [11] [J]. , 2012, 16(21):3873-3876
- [12] [J]. : , 2014, 8(3):207-209

(本文编辑 姜晖)

本文引用格式:

[J]. , 2015, 24(8):1205-1208 doi:10.3978/j.issn.1005-6947.2015.08.031

Cite this article as: OUYANG Y. Risk factors of complications of Ultra hernia system (UHS) double patch repair for incarcerated inguinal hernia[J]. Chin J Gen Surg, 2015, 24(8):1205-1208. doi:10.3978/j.issn.1005-6947.2015.08.031



doi:10.3978/j.issn.1005-6947.2015.08.032
http://dx.doi.org/10.3978/j.issn.1005-6947.2015.08.032
Chinese Journal of General Surgery, 2015, 24(8):1208-1209.

· 病案报告 ·

肝包虫并发支气管胆瘘 1 例

赵春选

(甘南藏族自治州人民医院 普通外科, 甘肃 合作 747000)

关键词

中图分类号: R657.4

患者 28 岁, CT 示右肺下叶实变, 8 cm×5.5 cm
 20 d 前, 13 岁, 3 岁
 10 d 前, 3 岁, 11.1×10⁹/L, 0.68
 37℃, 102 /min, 12.3 μmol/L
 110/80 mmHg, 1 mmHg=0.133 kPa, 48 U/L, 29 U/L
 22 /min, 5 mL
 Alice

7 cm
 3 cm
 X
 1
 2



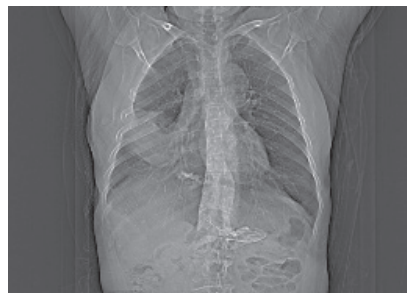

图 1 右侧胸腔积液

收稿日期: 2015-01-04

修订日期: 2015-06-03

作者简介:

通信作者: Email: gsgnzct@126.com

14 cm

